

The
Japanese
Society for
Laboratory
Hematology



日本検査血液学会

第23回 日本検査血液学会学術集会

形態診断のためのケースカンファレンス

【症例3】

【症例3】70歳代 女性

- 主 訴 : 37°Cを超える発熱、咽頭痛、
頸部リンパ節腫脹
- 既往歴 : 脊柱管狭窄症
- 現病歴 : 関節リウマチ、高血圧症
- 身体所見 : 造影CTにて頸部、鎖骨上窩、縦隔、
腹部のリンパ節腫脹あり
- 内服薬 : 抗リウマチ薬、ステロイド薬、
高血圧症治療薬、鎮痛剤

【症例3】 検査所見

【血液一般】

WBC	13.0	×10 ⁹ /L
RBC	4.28	×10 ¹² /L
Hb	12.5	g/dL
Hct	37.3	%
Plt	163	×10 ⁹ /L
Ret	2.3	%
Myelo	0.0	%
Band	0.5	%
Seg	60.0	%
Lym	21.0	%
Mono	13.5	%
Eo	2.5	%
Baso	0.0	%
Blast	0.0	%
Others	2.5	%

【凝固・線溶】

PT%	82.0	%
PT-INR	1.11	
APTT	33.9	秒
Fbg	174	mg/dL
D-D	2.6	μg/mL
FDP	7.9	μg/mL

【生化学】

TP	5.2	g/dL
ALB	2.6	g/dL
LD	652	U/L
AST	69	U/L
ALT	39	U/L
ALP	411	U/L
γ-GT	74	U/L
T-BIL	7.1	mg/dL
D-BIL	4.9	mg/dL
UN	5.8	mg/dL
CRE	0.60	mg/dL
CRP	0.90	mg/dL
Ca	9.1	mg/dL
sIL-2R	40,547	U/mL

【症例3】末梢血所見

【MG染色】



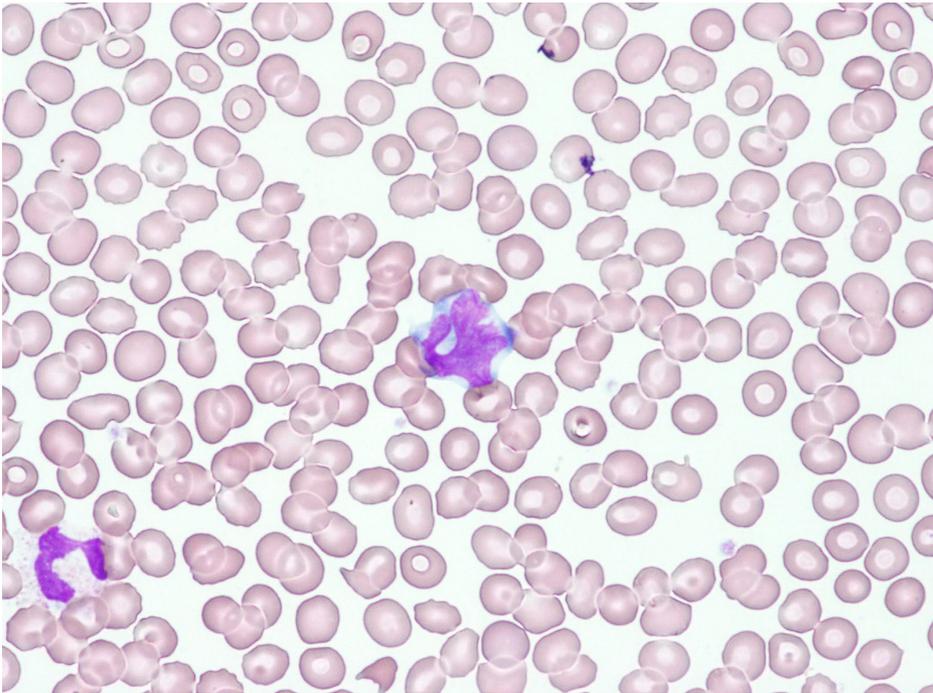

(× 400)



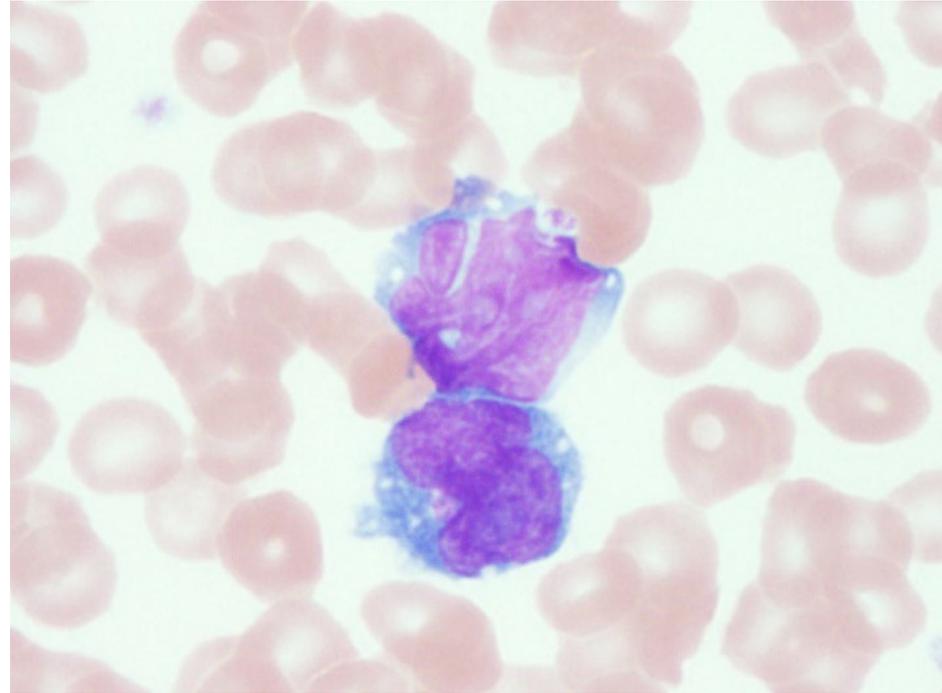

(× 1,000)

【症例3】 骨髓所見 ①

【MG染色】



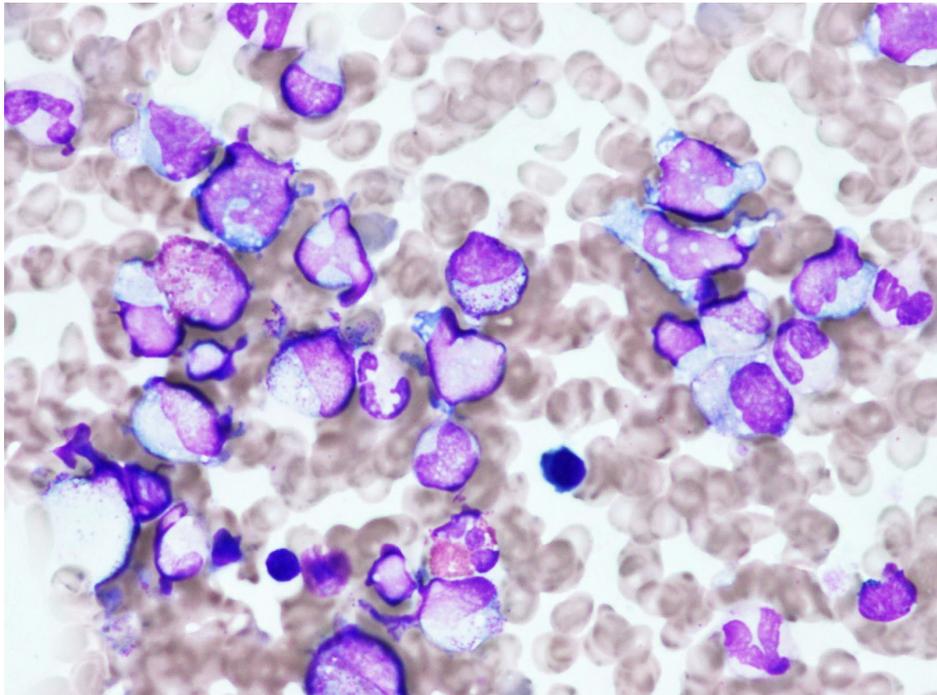

(× 400)



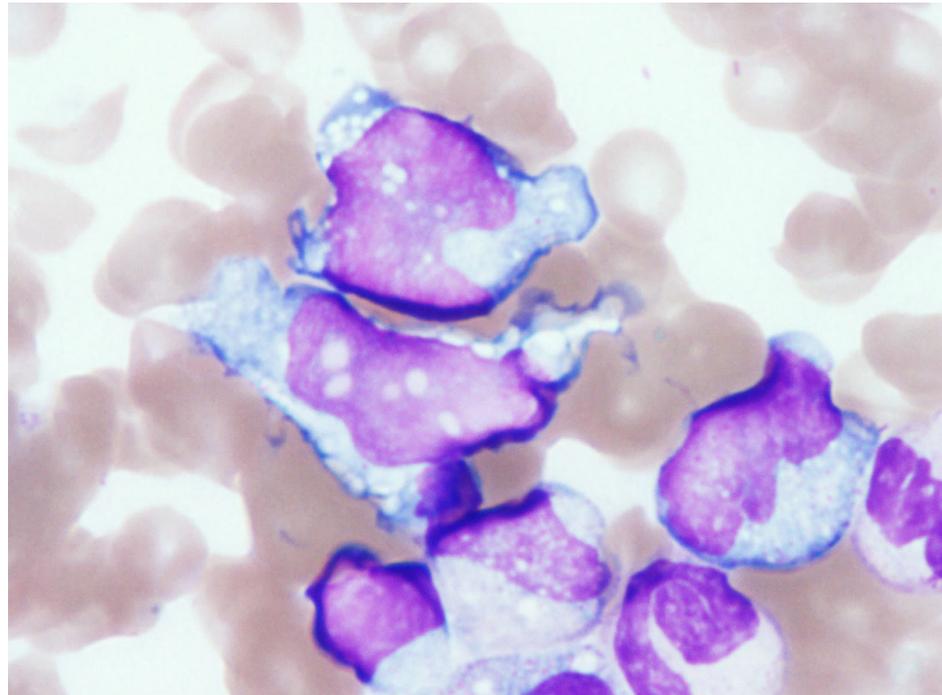

(× 1, 000)

【症例3】 骨髓所見 ②

【MG染色】



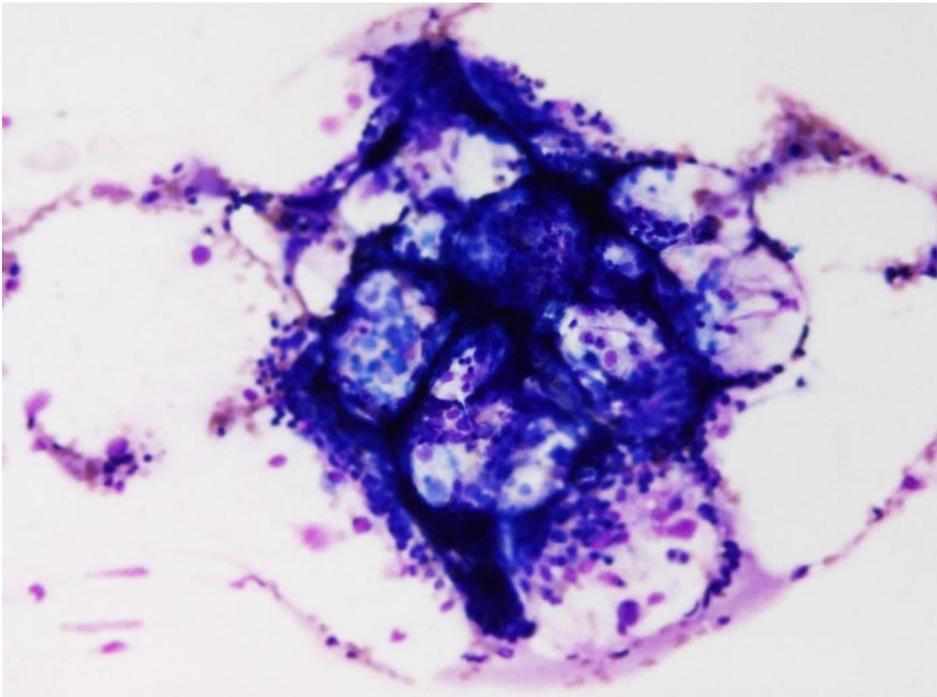

(×100)



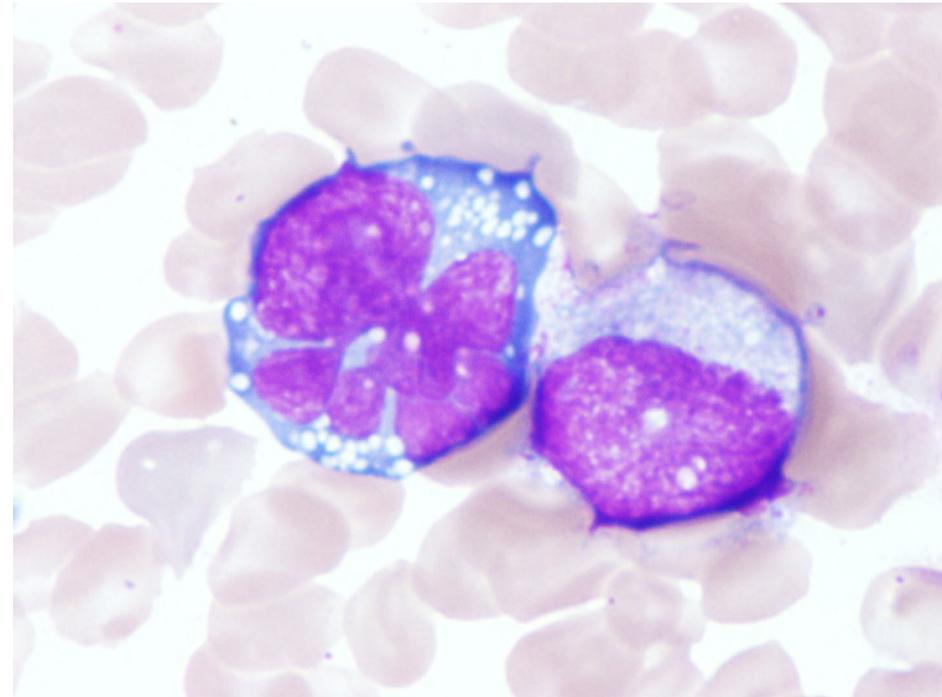

(×1,000)

【症例3】 骨髓所見 ③

【細胞化学染色：Per染色】



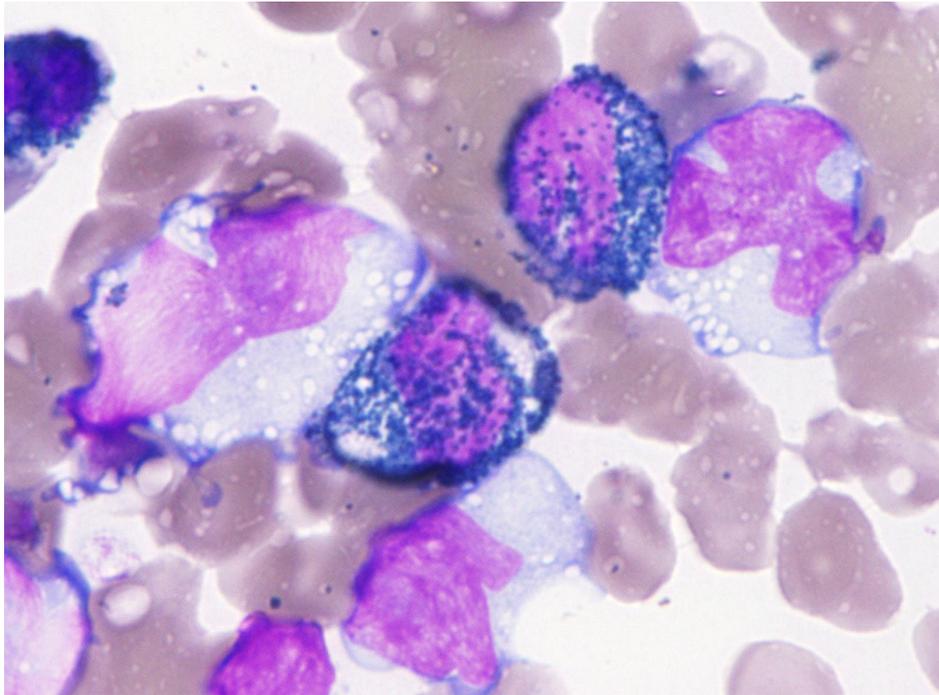

(× 1, 000)



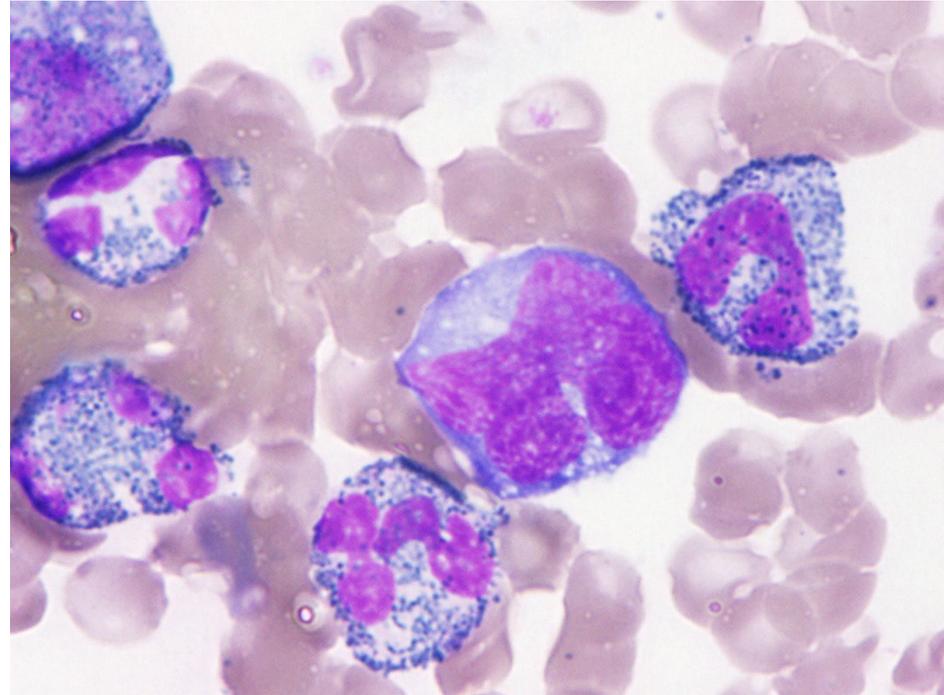

(× 1, 000)

【症例3】 骨髓所見 ④

【細胞化学染色：PAS染色】



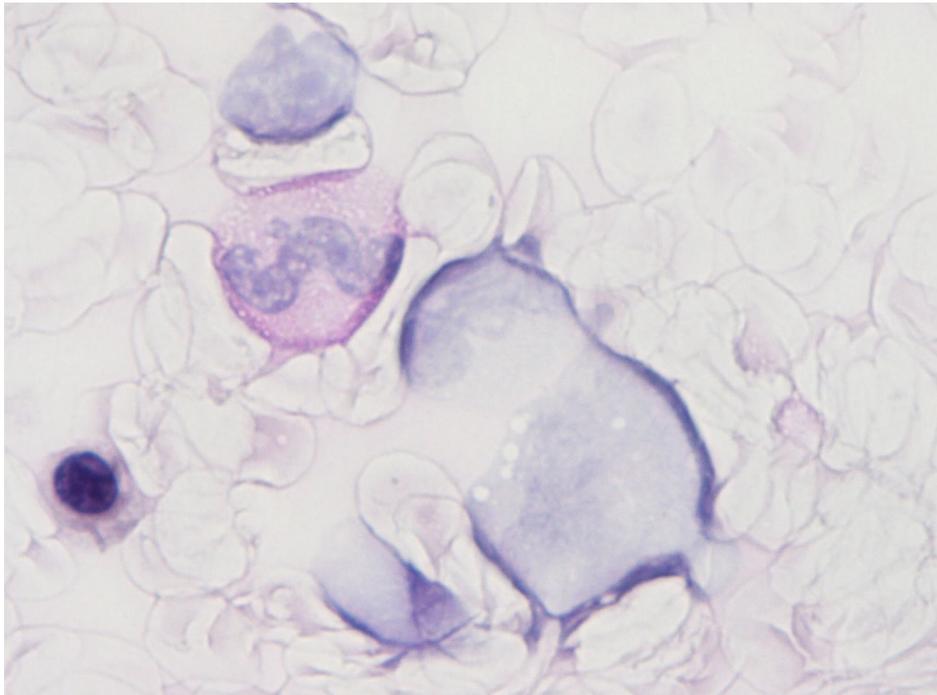

(× 1, 000)



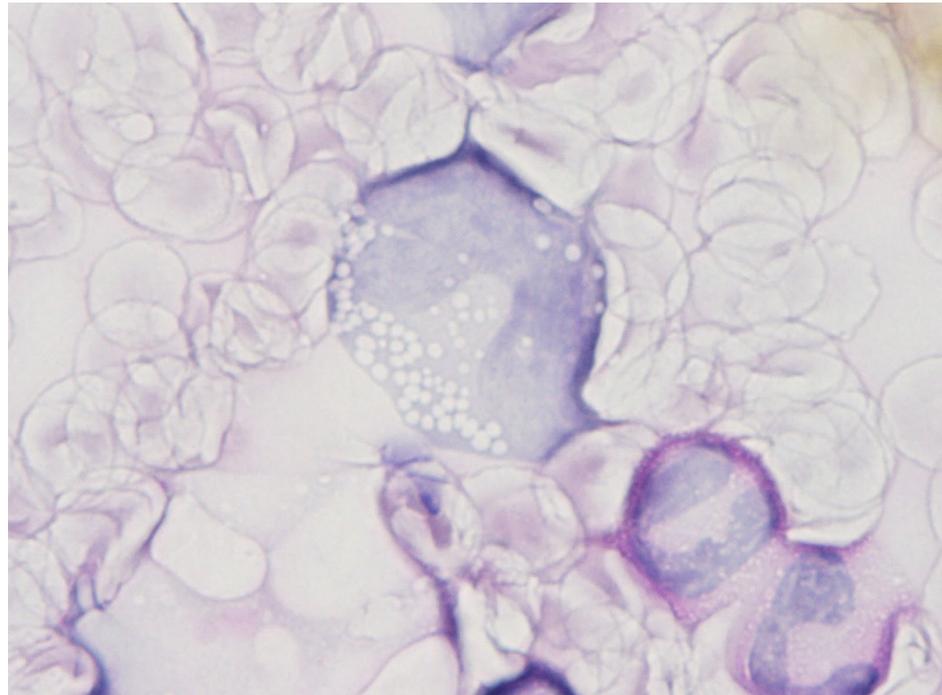

(× 1, 000)